

DIVERSES BRULURES

Marque de brûlure sur la phalange de l'index



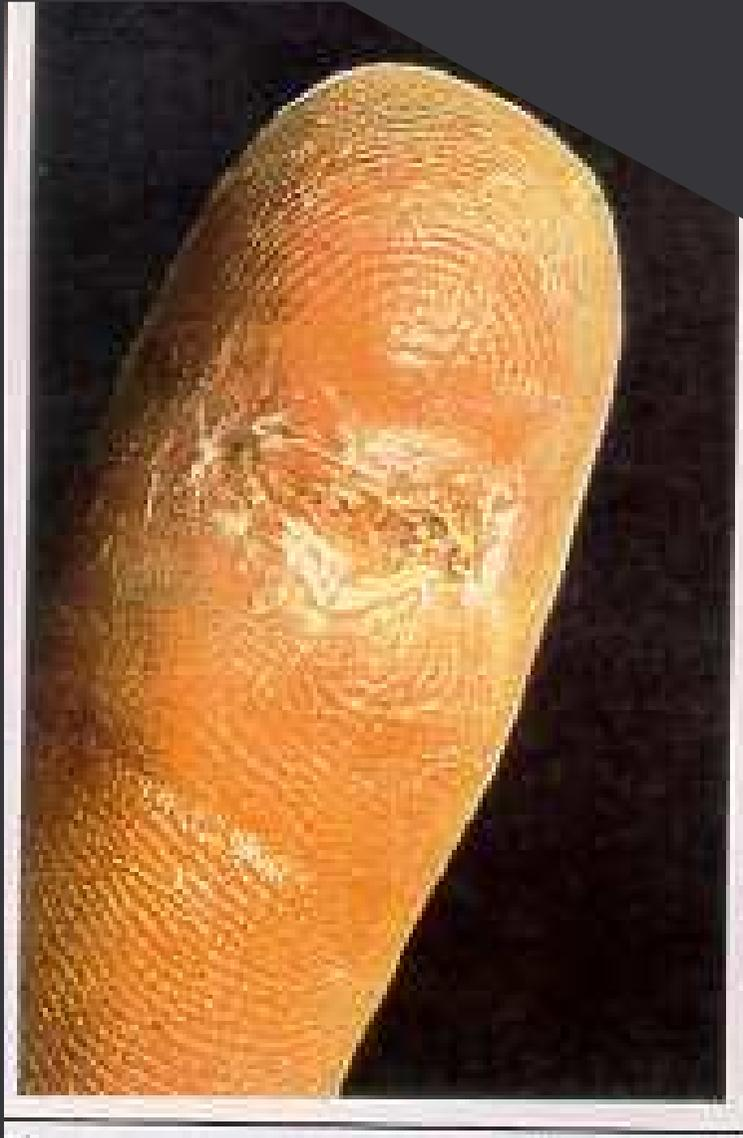

Brûlure électrochimique du majeur



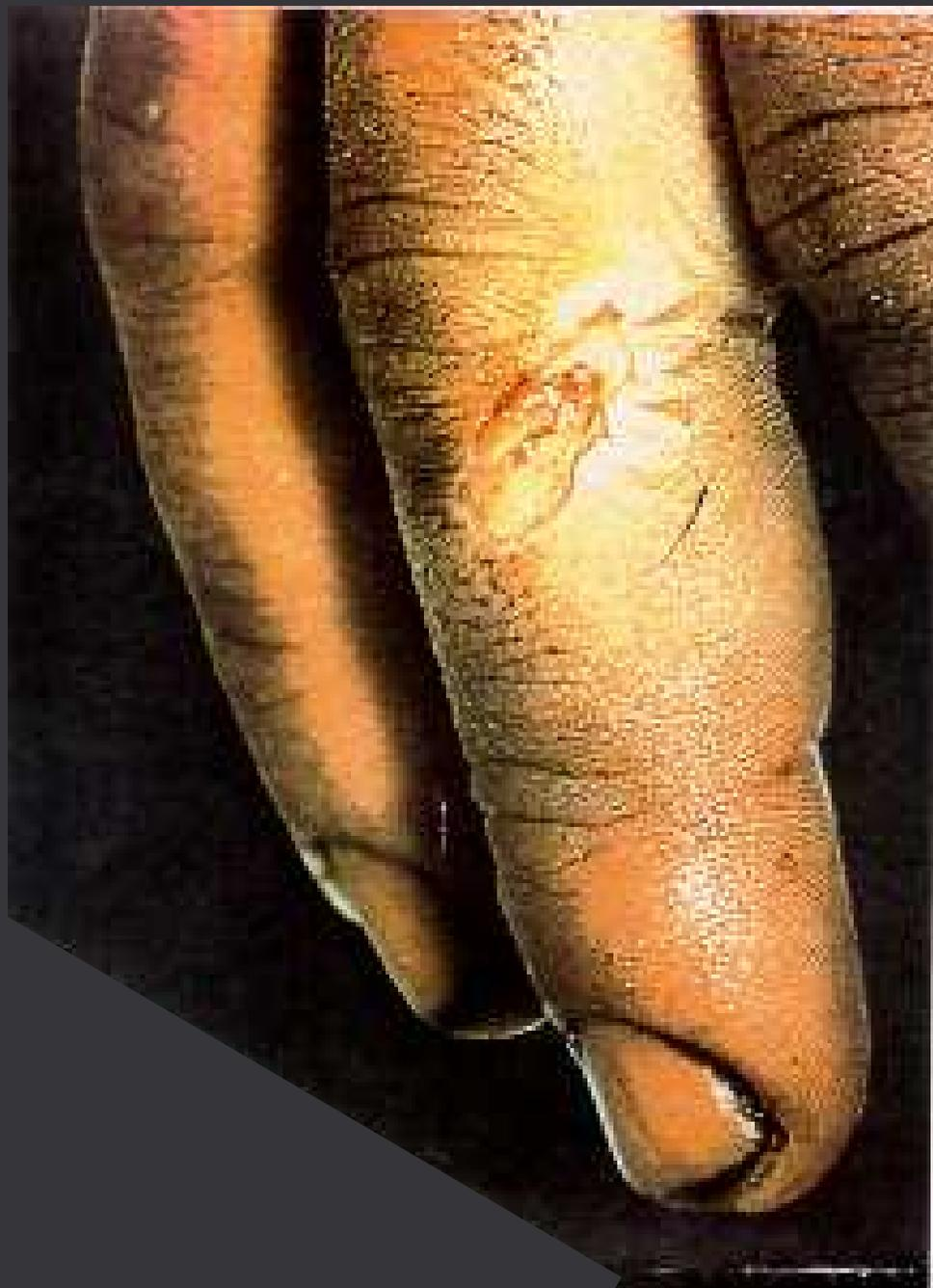

Brûlure de la main droite qui conduira à l'amputation du majeur



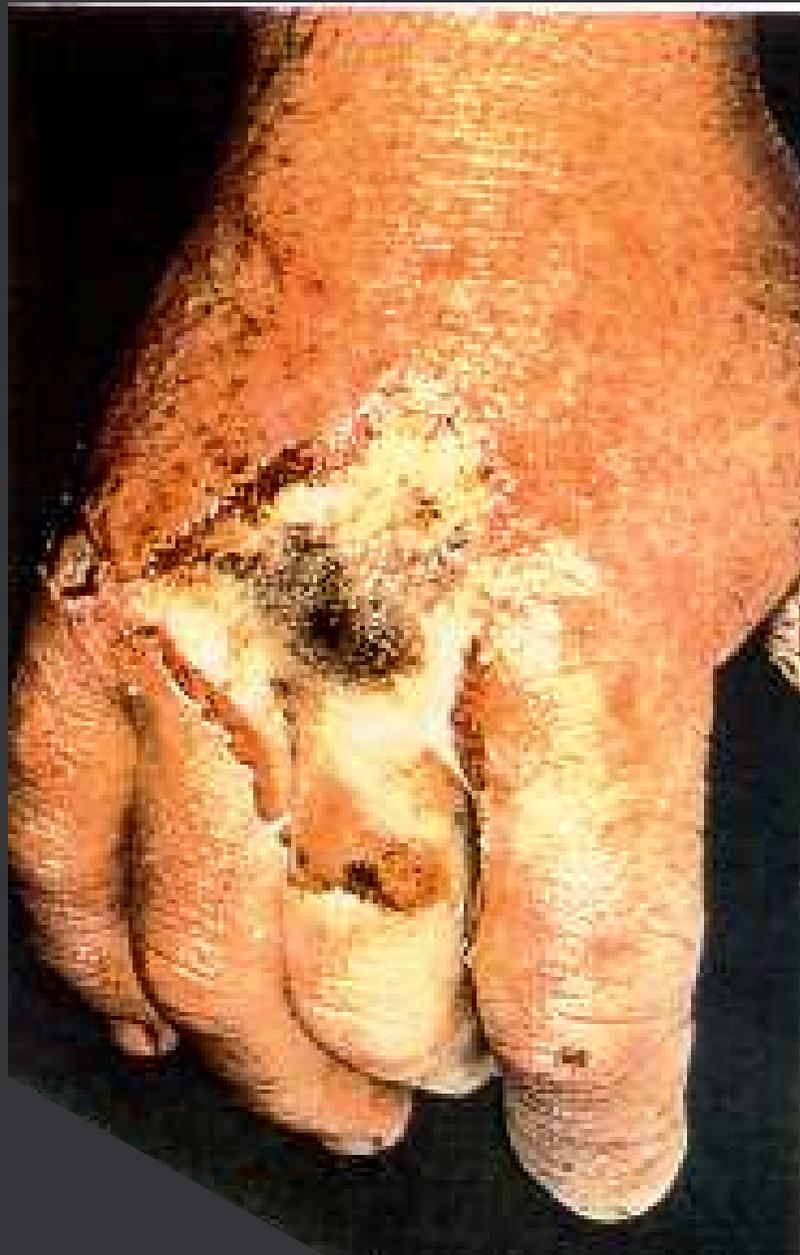

Brûlure de la main gauche qui conduira à l'amputation du majeur



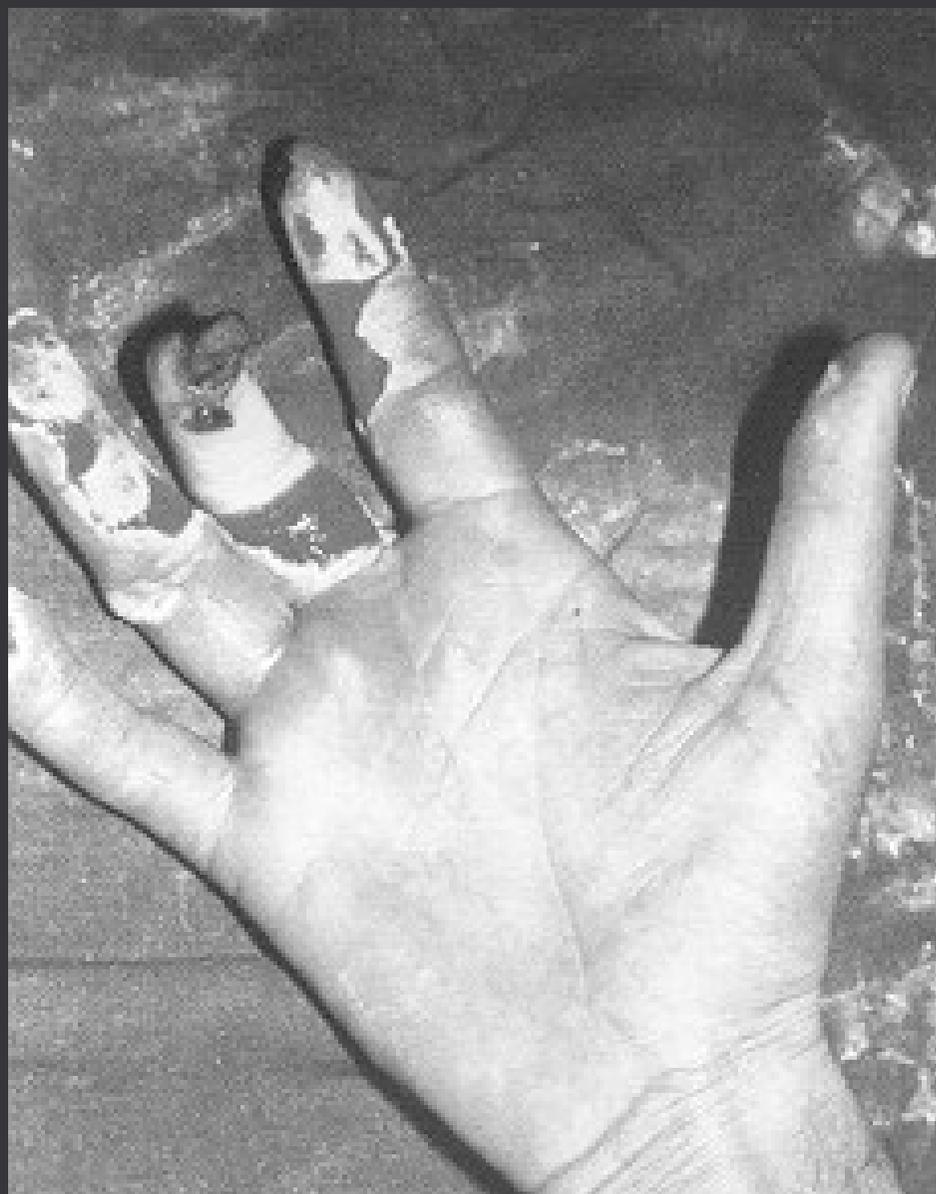

Brûlure à l'annulaire par court-circuit



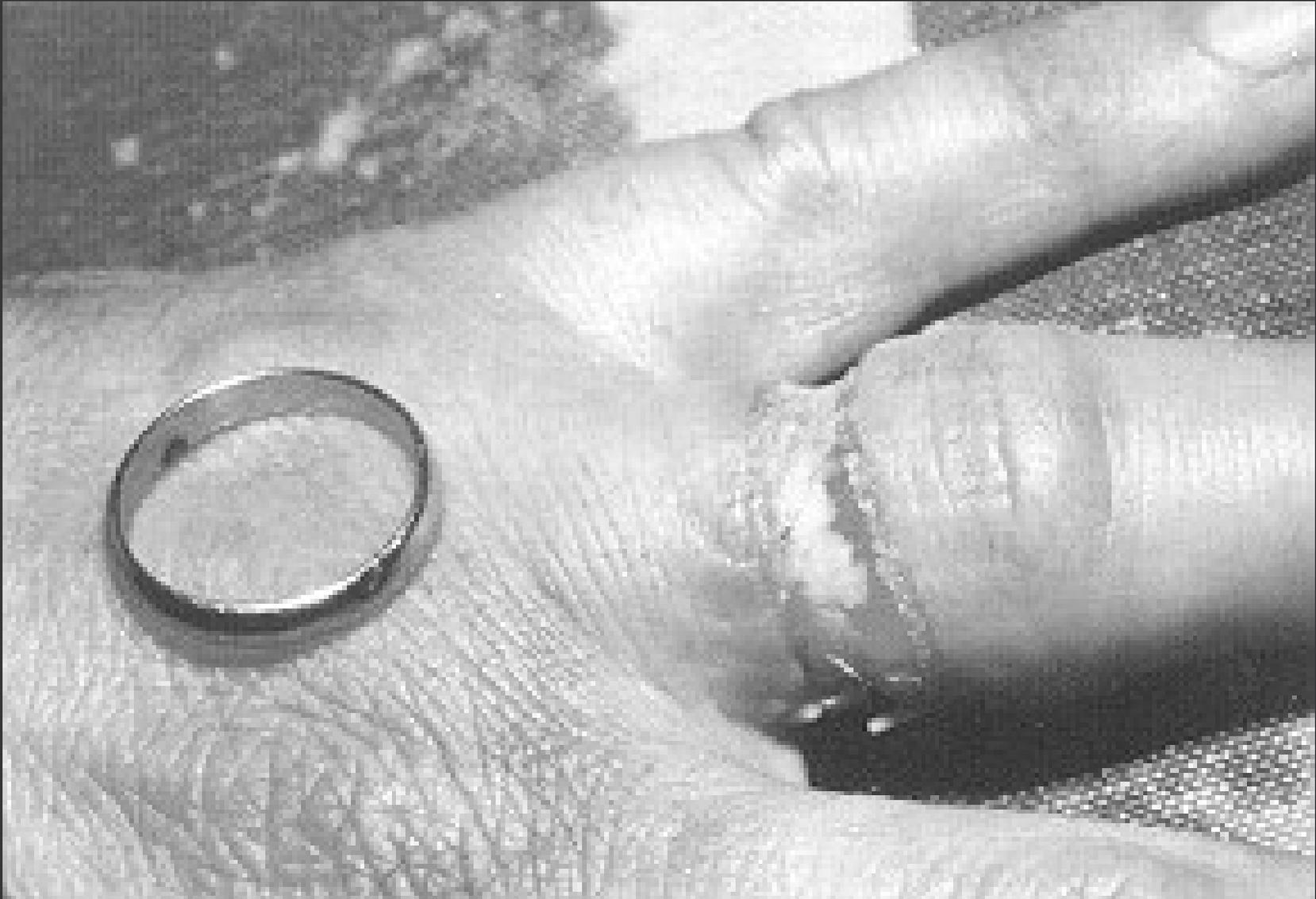

Accident en Haute Tension: entrée du courant par le bras gauche



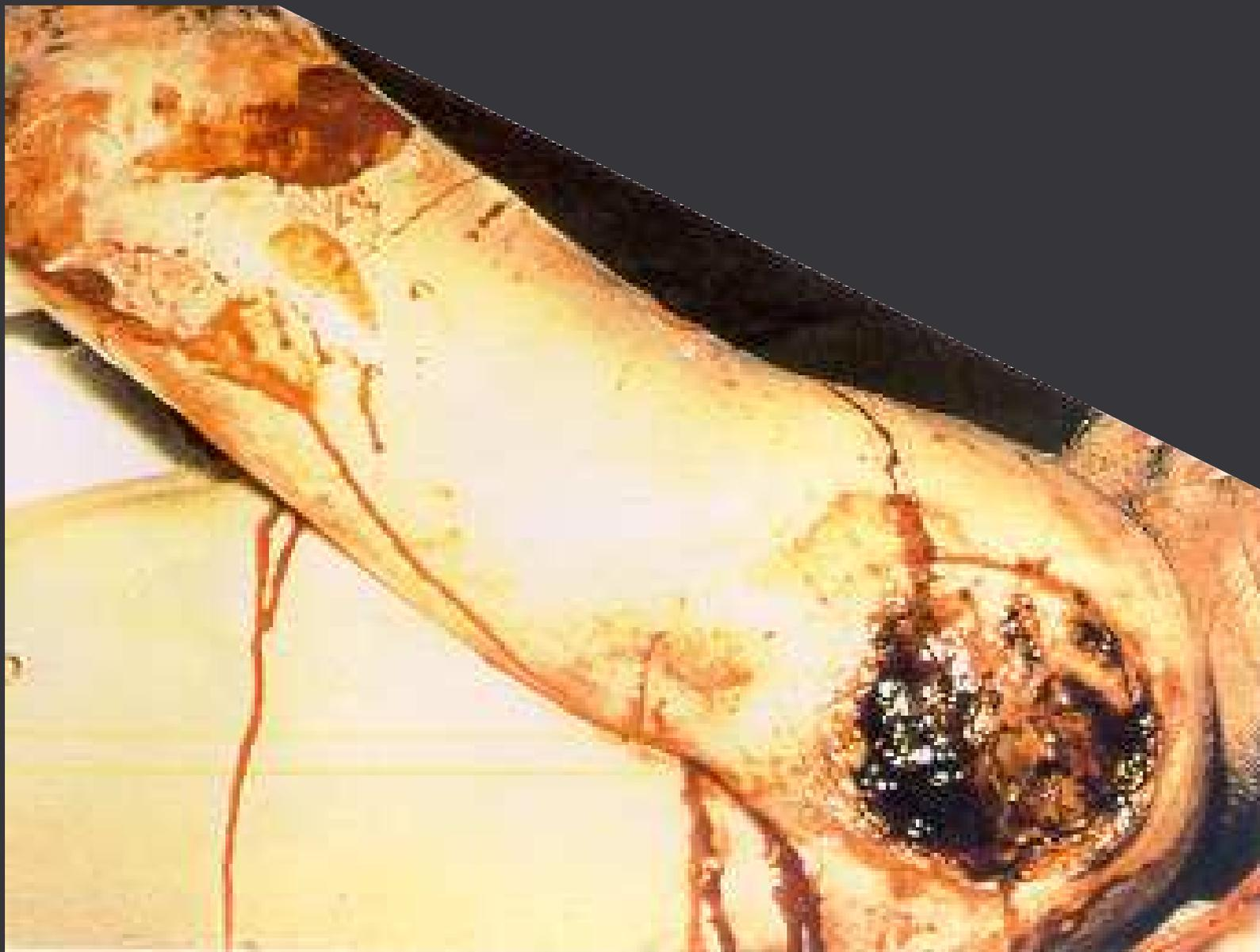

Brûlures électrochimiques du pied en de nombreux points



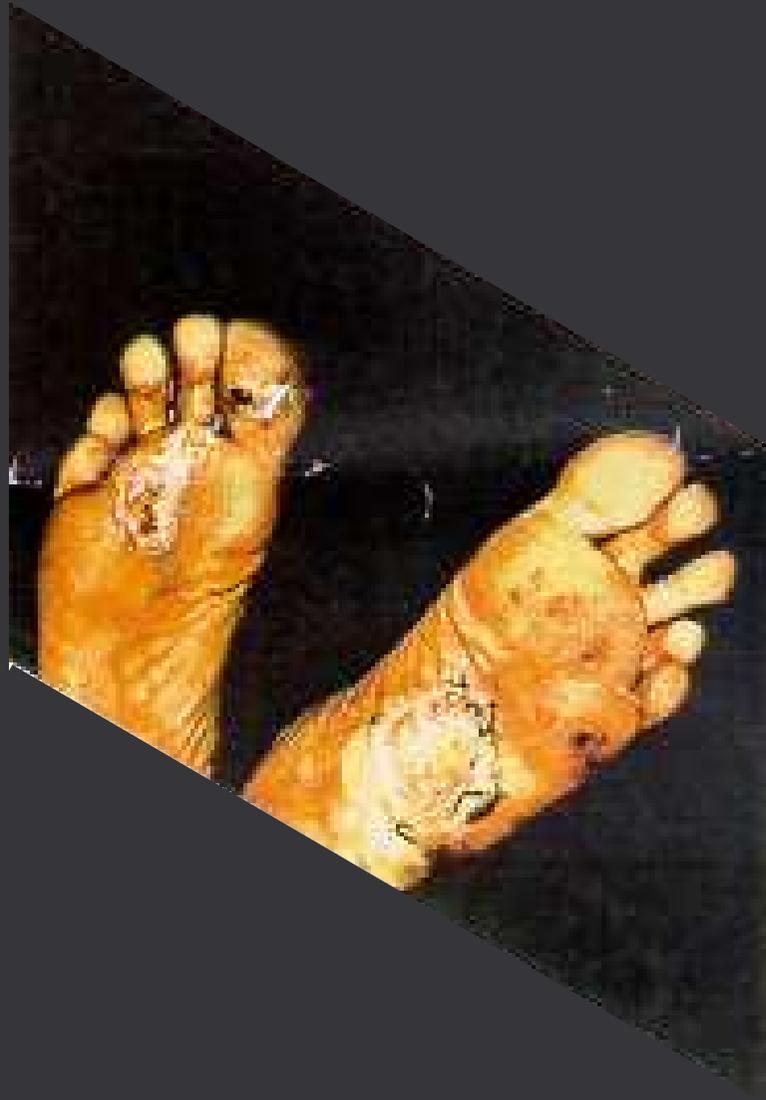

Brûlures de la lèvre inférieure par la morsure d'un prolongateur



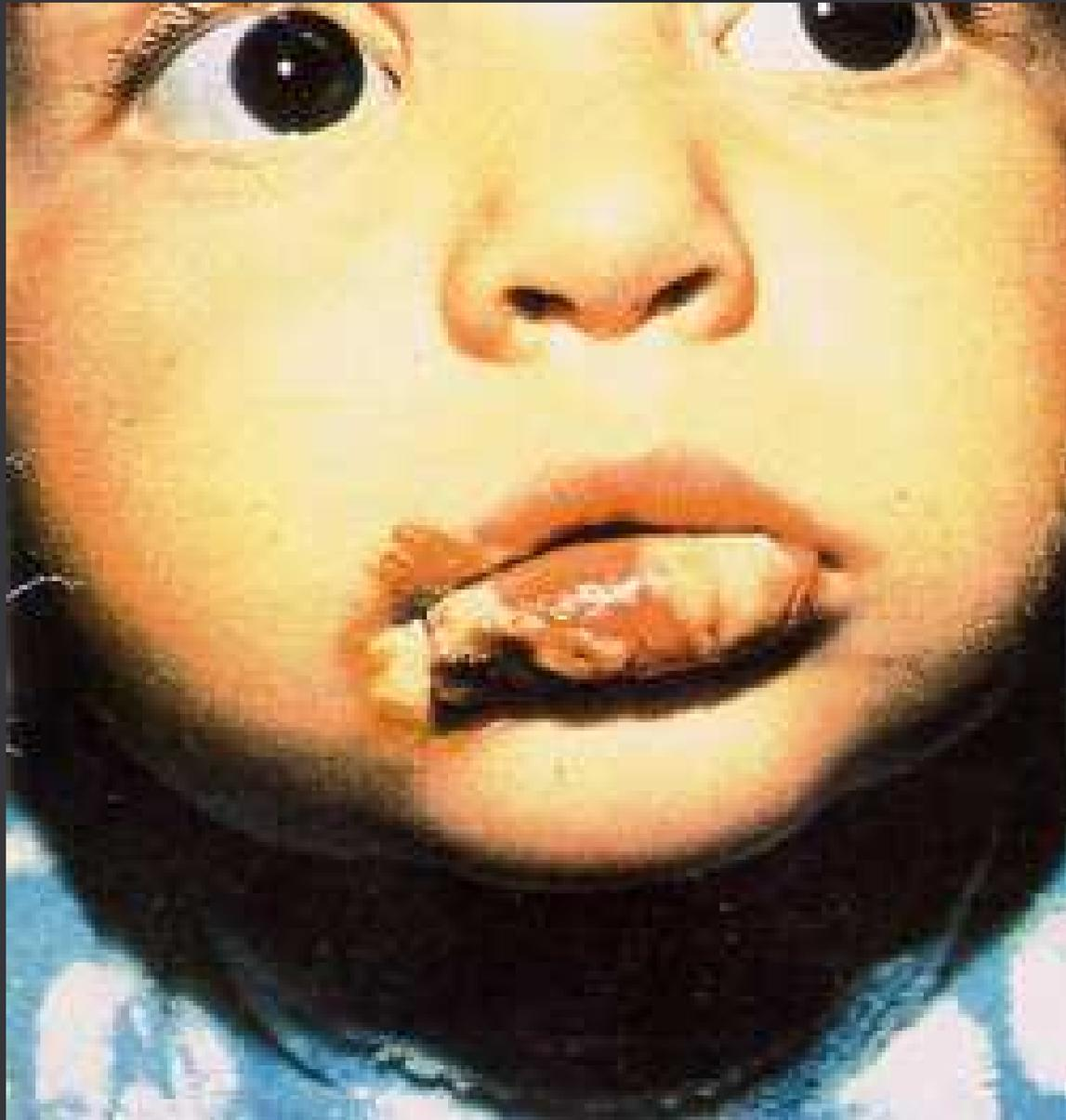

Brûlures de la langue par la morsure d' un prolongateur



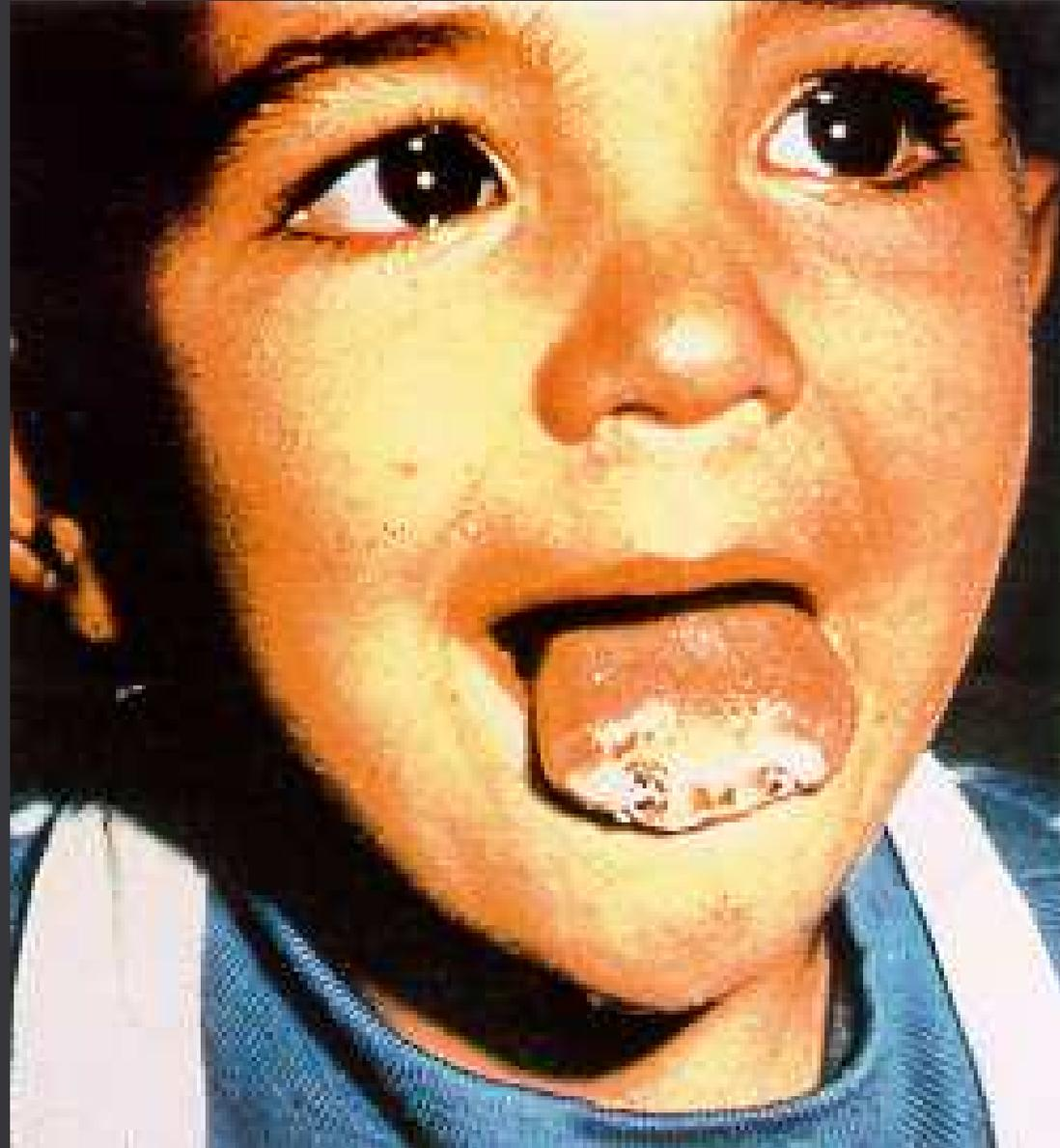

Brûlures de la nuque et du cou

